

Kowalzick L. / Wagner G. Dermatologie von Fall zu Fall

Extrait du livre

[Dermatologie von Fall zu Fall](#)

de [Kowalzick L. / Wagner G.](#)

Éditeur : MVS Medizinverlage Stuttgart



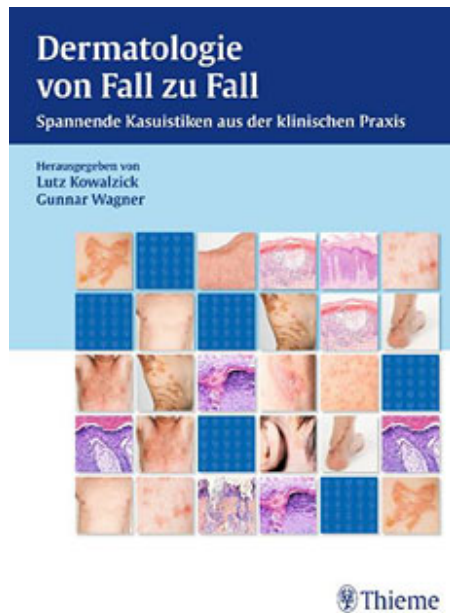

<http://www.editions-narayana.fr/b14067>

Sur notre [librairie en ligne](#) vous trouverez un grand choix de livres d'homéopathie en français, anglais et allemand.

Reproduction des extraits strictement interdite.

Narayana Verlag GmbH, Blumenplatz 2, D-79400 Kandern, Allemagne

Tel. +33 9 7044 6488

Email info@editions-narayana.fr

<http://www.editions-narayana.fr>



Sachverzeichnis

A

Acanthosis nigricans 222
– maligna 90
Acne
– conglobata 152f
– fulminans 155
– vulgaris 159
Adenokarzinom, metastasiertes 76
Adenom, dysplastisches, tubulo-villöses 73
Adenoma sebaceum 197
Adnextumoren 205
Akne
– brominduzierte 230
– Cetuximab-Therapie 165f
– schwere purulente 167
Akrokeratose Bazex 90, 237f
– Differenzialdiagnose 239
– Stadien 238
Alopecia neoplastica
– bei Mammakarzinom 174
– Differenzialdiagnose 176
Alopezie, toxisch bedingte 120
Alpha-Interferon 31f
– Kombinationsbehandlung 33
Angioendotheliomatose 199
– Differenzialdiagnose 202
– maligne 199, 201, 203
– reaktive 199ff
Angioendotheliomatosis proliferans systematisata 199
Antibiotika, zytostatisch wirksame 127
Antiepileptika 228
Anti-Neutrophilen-Zytoplasma-Antikörper 39
Antiphlogistika, nicht steroidale 35
Anti-TNF- α -Antikörper, dimerer chimärer human-muriner 145
Anti-VEGF-Antikörper, monoklonaler 76
Argon-Laser 65, 67, 195
Arteriitis temporalis 26
Arzneimittlexanthem 118
– generalisiertes bullöses fixes 121
Asthma bronchiale 46
Azelainsäure 161
Azelainsäure-Hydrogel 161f

B

Bade-Photochemotherapie 107
Bade-PUVA
– Granuloma anulare 24f
– lymphomatoide Papulose 84, 86
– Psoriasiserythrodermie 144
– Urticaria pigmentosa 106f
Balneophotochemotherapie 144
Basaliom 58
– Imiquimod 57f
– oberflächliches 57
Basalzellkarzinom, ulzeriertes 62
Basalzell-Nävus-Syndrom 59
Bazex-Dupré-Christol-Syndrom 197
Bendamustin-Therapie, Hautveränderungen 87
Beta-Interferon-Injektion, intratumorale 50f
Bevacizumab 76
– Nebenwirkungen 76
Bimatoprost-Augentropfen 247f
Blaschkitis 186, 193
– generalisierte juvenile 224
Bleomycin 127
– Lungentoxizität 128
– Nebenwirkungen 128
Bromexanthem 229
Bromoderma tuberosum 228ff
Brompannikulitis 230
Brooke-Spiegler-Syndrom 197
B-Zell-Lymphom 36
– diffus-großzelliges 25
B-Zell-Lymphom-Infiltration, lokale kutane 98

C

Calcineurinantagonisten, topische 225
Calcinosis cutis 208
Calcipotriol 109
Candida parapsilosis 178
Cetuximab 165
Cheilitis sicca 153f
Churg-Strauss-Syndrom 39, 46f
CO₂-Laser
– Dorsalzysten, mukoide 213

– Lymphangioma circumscriptum 67
– Syringome 208
– Trichoepitheliome 195, 197
– Warty Squamous Cell Carcinoma 137
Colitis ulcerosa, Pseudo-Acanthosis nigricans 222
Condylomata acuminata 57f
Cyclosporin 41

D

Demodex-Milben 158
Dermatitis, Blaschko-lineare 186, 193
Dermatologie, pädiatrische 218f
Dermatomyositis 237
Diclofenac 124f
Dorsalzysten, mukoide 210, 212
– Differenzialdiagnose 212
– Nageldystrophie 212
– Therapie 212
Down-Syndrom, Syringome 207f
Druckpannikulitis 244
Dyskeratosis follicularis Darier 188

E

Efalizumab 148f
EGF-Rezeptorantagonisten 76
Eis-am-Stiel-Pannikulitis 244
Elektrochemotherapie 52
Epidermalnävus, inflammatorischer linearer verruköser 194
Epilepsie, therapieresistente 228
Epithelioma cuniculatum 138
Erbium-YAG-Laser
– Lymphangioma circumscriptum 67
– Syringome 208
Erysipel 159
Erythem
– purpuriform tingiertes 31
– urtikariell infiltrierte 31
Erythema
– migrans 46
– nodosum 22, 24, 155

Erythrodermie, schwere
psoriatische 144
Erythrodysästhesie-Syndrom,
palmoplantares 77
Etretinat 24, 155
Exsikkationsektzem 76

F

Fallbericht 18
Fasciitis necroticans 134
– Vakuumversiegelung
132, 134
Fingerknöchelpolster 233f
– vom Schwiellentyp 235
Flagellantendermatitis 127ff
– Bleomycin-Dosierung 129
Folsäure-Antagonisten 120
Fumarsäure 24
Furunkulose 39

G

Gefitinib 166
Gemcitabin 84f
Genodermatose 192
Glaukomtherapie, Bimatoprost-
Augentropfen 247f
Glomerulonephritis 33, 40
– nekrotisierende 41
Golfer-Vaskulitis 43, 45
Gorlin-Goltz-Syndrom 59
Granulom, aktinisches 27
Granuloma anulare 22
– Biopsie 22
– disseminierte 24f
– Formen 24
Großzehennägeldystrophie 179

H

Haarzell-Leukämie 37
Hamartom, trichogenes 195
Hand, warziges Karzinom 136
Hauttumor, Schnyder'sche
Regel 190
Hepatitis
– Chronifizierung 30, 32
– Labor 33
Hepatitis-C-Virus 30
Herpes-Zoster-Infektion 98
Hyperkeratose 22, 171f
Hyperpigmentierung,
flagellatartige 129
Hypertrichose 247

I

Id-Reaktion 140f
IFN-alpha 2a-Therapie 82
IFN-Hochdosistherapie nach
Kirkwood 83
Ifosphamid 128
IgG₁-Antikörper, chimärer
monoklonaler 165
Imiquimod 57f
– topisches 52
Immunkomplex-Vaskulitis 35
Immunozytom, lymphoplasmo-
zytisches 35f
Immuntherapie, palliative 101
Infliximab 144
Insektenstichreaktion,
Leukämie 87, 89f
In-situ-Stachelzell-Karzinom 137
Interface-Dermatitis
– superfizielle vakuoläre 119
– vakuoläre 121
Interferon 50–51
Interferon-Therapie (IFN) 82
In-transit-Metastasen 50
Ipilimumab 101
– Gesamtüberleben 102
– Nebenwirkungen 102
Irinotecan 165
Isotretinoin 152
– Nebenwirkungen 154

J

Jackson-Lawler-Syndrom 170
– Symptome 172
Jadassohn-Lewandowsky-
Syndrom 170
– Symptome 172
JOBST-Anzug 220

K

Kaliumbromid 228f
Kältepannikulitis
– Kinder 244f
– Reiterin 242f
Kapillaritis, pulmonale 41
Karzinom
– metastasiertes kolorektales 165
– verruköses 137f
Karzinommetastase, kutane 174
Kasuistik, Verfassen 18
Keloide
– Okklusionstherapie 218f
– Therapieverfahren 220

Keratoakanthom 137
Keratose, aktinische 124
knuckle pads 233
Koebner-Phänomen 98f
Kompressionsverband,
zirkulärer 220
Kontaktdermatitis
– allergische 125
– photoallergische 124f
Kryoglobulinämie
– Formen 33
– Hepatitis-C-induzierte 30f
Kryotherapie 213
– Keloide 220

L

Leberzirrhose 30, 32
Leiomyosarkom
– epitheloides 61
– kutanes 53f, 62
– Malignität 55
– Mitoserate 53, 55
– subkutanes 55, 62
– ulzeriertes 60
Leser-Trélat-Syndrom 237
Leucaemia cutis 87, 90, 93f
– aleukämische 95
– bullöse 95f
– Differenzialdiagnose 96
– Erytheme 95
– Morphologie 95
Leukämie
– akute lymphatische 87
– akute myeloische 27, 93
– chronische lymphatische 87f
– – B-Zell-Typ 27
– chronische myeloische 87
– Klassifikation der WHO 95
Leukozytoklasie 35
Lichen
– amyloideus 96
– ruber 30, 33, 82
– ruber generalisatus 184
– ruber lienaris 184
– ruber planus 184f
– simplex chronicus 234f
– striatus 186, 193, 224f
Lichtdermatose 125
Literaturrecherche 18
Literaturverzeichnis 19
Lungenfibrose 128
Lymphangioma circum-
scriptum 64f
– Histopathologie 66
Lymphangiosis carcinomatosa
176

Lymphknotenmetastasen,
inguinale 73
Lymphom, angiotropes 199

M

Malignom
– genitales 64
– strahlentherapieinduziertes 80
– ulzeriertes 60
– Vasculitis-allergica-
assoziiertes 37
Mammakarzinom, kutane
Metastasen 174
Melanom
– anorektales malignes 72f
– – Differenzialdiagnose 74
– – Metastasierung 74
– malignes 68f, 79, 82
– – therapierefraktäres
metastasiertes 101
– ulzeriertes 62
Melanom-Metastasen, multiple
kutane 50f
Metastase, kutane 174f
Methotrexat 118, 120f
– Anaphylaxie 121
– bullöse Arzneimittel-
reaktion 118f
– Nebenwirkungen 118
– Toxizität 120f
– Überdosierung 120
Metronidazol-Gel 163
Monozytenleukämie, akute 95
Morbus
– Bowen 136, 138
– Darier 188f
– Hodgkin 79f
– Mondor 231
– Morbihan 157f
– – Therapieresistenz 159
Morphea 109
Mosaik, genetisches 206
Mucinosi papulosa 96
Mycosis fungoides 84f
Mykid 141
– Erythema exsudativum
multiforme-artiges 140

N

Naevus araneus 182
Nagelwachstumsstörungen 177
Narben, hypertrophe 220
Nasenschleimhaut, malignes
Melanom 68f

Nävus
– akantholytischer dyskeratotischer
epidermal 190
– entzündlicher linearer verruköser
epidermal 186
– kongenitaler melanozytärer 190
– linearer epidermal 194
– Mosaiknatur 190
Necrobiosis lipoidica 24, 26
Nekrolyse, toxische epidermale
119, 121
Nikotinamidmangel 115
Non-A-, Non-B-Hepatitis 30
Non-Hodgkin-Lymphom 37

O

Okklusionstherapie 218
– Wirkmechanismus 220
Omalizumab 46f
Onychodystrophie, erworbene
symmetrische isolierte 177
Östrogen 183

P

Pachyonychia congenita
170, 172
Pannikulitis 242
– posttraumatische 242
– traumatische 244
Pannikulitisformen 244
Papulose, lymphomatoide 84f
Paraneoplasie
– kutane 87
– – Einteilung 237
– – Therapieresistenz 91
– leukämiebedingte 87
Parry-Romberg-Syndrom 109
Pellagra 113, 115
Pellagroid, medikamentös
induziertes 114
Pfeilschwanzkrebs-Oncho-
dystrophie 177
Photochemotherapie 24
– orale 107
Photodermatologie 106f
Plaques-Psoriasis, chronische 144f
Plasmozytom 37
Plattenepithelkarzinom 65
– warzig/kondylomatös
wachsendes 137
Polyangiitis, mikroskopische 39f
– klinisches Bild 41
Polyarteritis nodosa 33
Porokeratose 192

Porokeratosis linearis
unilateralis 192f
– Differenzialdiagnose 193
Porphyria cutanea tarda 30, 33
Prostamid-Analogen 248
Protein-Kinase-Inhibitoren,
niedermolekulare 77
Pseudo-Acanthosis nigricans 222
Pseudosklerodermie, bleomycin-
induzierte 127, 129
Pseudozysten 210
Psoriasis 144
– mit generalisierter Pustulosis
145
– pustulosa generalisata 146
– – Zumbusch 144f
– therapierefraktäre 146
– vulgaris 33
– vulgaris cum pustulatione 148
Psoriasiserhythrodermie 144
Pulmorenales Syndrom 41
Pulpitis sicca 77
Purpura
– anstrengungsinduzierte 45
– pigmentosa progressiva 33
PUVA 108
PVA-Schaum 133
Pyoderma gangraenosum 87
Pyrazinamid 114f

Q

Quincke-Ödem 159

R

Rektumamputation 74
ReSUP-Therapie 144
Retinoid-Therapie, Neben-
wirkungen 154
Rhinophym 161
Riesentrichoepitheliome 197
Riesenzellgranulom, anuläres
elastolytisches 25ff
– Komorbidität 26
Rituximab 26
Rombo-Syndrom 197
Rosacea papulopustulosa,
klinischer IGA 161
Rosazea 159
Rosazea, papulopustulöse 161f
– klinischer IGA 162
Rumpfhautbasaliom 57

S

- Schleimhäute, Leucaemia cutis 95
- Schleimhautmelanom
 - amelanotisches polypöses 70
 - nasales 68f
 - orales 70
 - Prognose 70
 - Radiotherapie 70
- Schnyder'sche Regel 190
- Schultergelenksporthese, Angio-
endotheliomatose 199, 202
- Sézary-Syndrom 84f
- Silikongelfolie, selbstklebende,
semipermeable 220
- Sklerodermie en coup de sabre
109
 - UV-A1-Therapie 110
- Spalthauttransplantation 132f
- Steatocystoma multiplex 172
- Steroide, systemische 24
- Stevens-Johnson-Syndrom
119, 121
- Strahlentherapie, Spätschäden 80
- Sure-Closure Skin Stretching
System 132
- Sutton-Nävus 81
- Sweet-Syndrom 87
- Syringome 205
 - Differenzialdiagnose 208
 - eruptive 205, 207
 - erythematöse 207
 - Klarzellvariante 207
 - Klassifikation 206
 - lokalisierte 206
 - multifokal auftretende 207

T

- Teleangiektasie-Syndrom,
unilaterales nävoides 182f
- Temozolamid 69
- Thrombophlebitis 231
- Tinea 140

- Trichoepitheliome
 - desmoplastische 197
 - multiple 195ff
 - solitäre 196
- Trichophyton interdigitale 140
- Tryptophan 115
- Tuberkulose 113, 115
- Tuberkulostatika 113, 115
- Tumor-Nekrose-Faktor- α ,
humaner 144
- T-Zell-Leukämie, AERZG 27
- T-Zell-Lymphom
 - klein/mittelgroßzelliges
pleomorphes 27
 - kutanes 85

U

- Ulcus cruris venosum 60, 62
- Ulerythema ophryogenes 43
- Urticaria pigmentosa 107
 - Hochdosis-UV-A1 106
 - Mitteldosis-UV-A1 106
- Urtikariavaskulitis 32f
 - anstrengungsinduzierte 43f
- UV-A1-Erythem 106
- UV-A1-Hochdosis-Therapie 107
- UV-A1-Phototherapie 110
- UV-B-Phototherapie 144

V

- Vacusealplatte 133
- Vakuumversiegelung, Fasciitis
necroticans 132, 134
- Vasculitis allergica 30f, 33, 35, 152
 - Arzneimittel 35, 152
 - etretinatassozierte 155
 - paraneoplastische 37
 - tumorassozierte 37
 - Verlaufsformen 152
- Vasculitis-allergica-assozierte
Malignome 37

Vaskulitis

- anstrengungsinduzierte
leukozytoklastische 45
- Glukokortikoide 36
- kryoglobulin-assozierte 33
- kryoglobulin-induzierte 31
- leukämische 95
- leukozytoklastische 30f, 35, 40
- nekrotisierende 39
- retinoidinduzierte 154
- systemische 39f
- Vemurafenib 168
- Verbrennung 218
- Verbrühung 218
- Vincristin 26
- Vitamin-B₃-Mangel 115
- Vitiligo 26

W

- Wanderer-Vaskulitis 43, 45
- Warty Squamous Cell
Carcinoma 136f
- Warzen, therapierefraktäre 137
- Wegener'sche Granulomatose 39
 - Isotretinoin 154
- Wickham'sche Zeichnung 22, 184
- Wimpernwachstum, Bimatop-
trost 248
- Wolfs isotopische Antwort 98f
- Wundgranulation, Förderung 133

X

- Xerosis 76, 154

Z

- Zervixkarzinom 65
- Zoster ophthalmicus 98
- Zytokintherapie, intratumorale 50



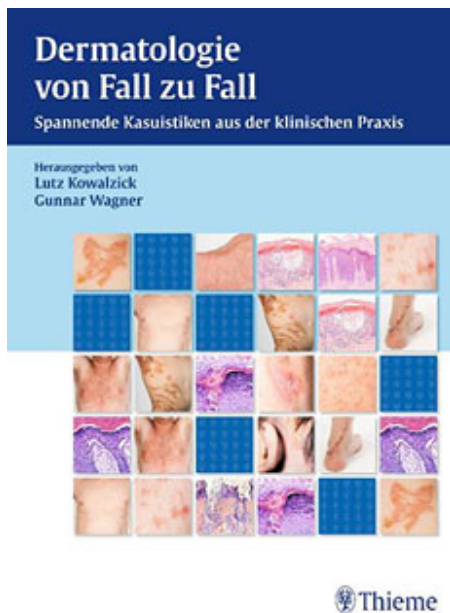

Kowalzik L. / Wagner G.

[Dermatologie von Fall zu Fall](#)

Spannende Kasuistiken aus der klinischen Praxis

256 pages, relié
publication 2013



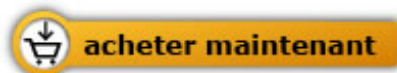

Plus de livres sur homéopathie, les médecines naturelles et un style de vie plus sain
www.editions-narayana.fr