

Jutta Hochschild

Strukturen und Funktionen begreifen, Funktionelle Anatomie

Leseprobe

[Strukturen und Funktionen begreifen, Funktionelle Anatomie](#)

von [Jutta Hochschild](#)

Herausgeber: MVS Medizinverlage Stuttgart



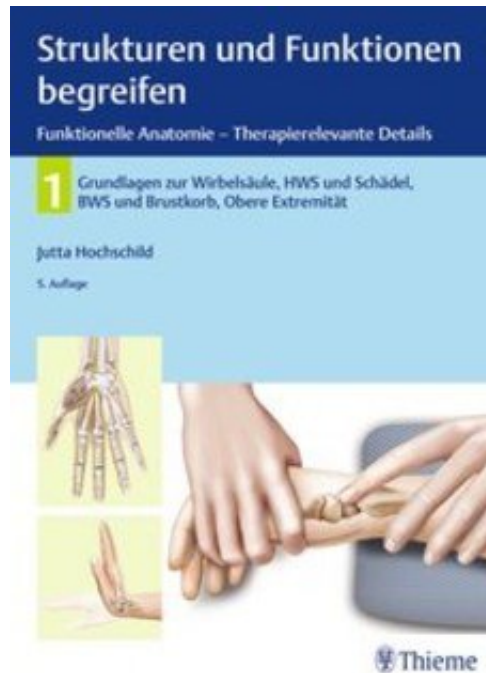

<https://www.narayana-verlag.de/b24543>

Im [Narayana Webshop](#) finden Sie alle deutschen und englischen Bücher zu Homöopathie, Alternativmedizin und gesunder Lebensweise.

Das Kopieren der Leseproben ist nicht gestattet.
Narayana Verlag GmbH, Blumenplatz 2, D-79400 Kandern
Tel. +49 7626 9749 700
Email info@narayana-verlag.de
<https://www.narayana-verlag.de>



Sachverzeichnis

A

A. axillaris 311
 A. brachialis 379
 A. carotis 84, 175
 A. carotis externa 84
 A. carotis interna 86
 A. cervicalis ascendens 87
 A. cervicalis profunda 87
 A. interossea anterior 492
 A. maxillaris 85, 151
 A. occipitalis 85
 A. radialis 381, 491
 A. radiodorsalis 495
 A. radioplamaris 495
 A. spinalis anterior 87
 A. spinalis posterior 87
 A. subclavia 309
 A. subscapularis 311
 A. thoracica interna 310
 A. thoracica lateralis 311
 A. thoracoacromialis 311
 A. ulnaris 380, 493
 A. ulnodorsalis 495
 A. ulnopalmaris 495
 A. vertebralis 82, 310
 – Einflüsse von Bewegungen 22
 Aa. circumflexae humeri 312
 Aa. intercostales anteriores 216
 Aa. intercostales posteriores 216
 Adson-Test, bei Skalenussyndrom 98
 Akromioklavikulargelenk *siehe* Art. acromioclavicularis 288
 Aorta thoracica 215
 Aponeurosis palmaris 463
 Arachnoidea encephali 124
 Arthromuskulärer Circulus vitiosus 39
 Art. acromioclavicularis 288
 – Achsen und Bewegungen 291
 – Bänder 290
 – Gelenkkapsel 289
 – knöcherne Strukturen 288
 Art. atlantoaxialis 52
 – Achsen und Bewegungen 52
 – Bänder 46
 – Beweglichkeitsprüfung 55
 – knöcherne Strukturen 52
 Art. atlantooccipitalis 51
 – Achsen und Bewegungen 51
 – Bänder 46
 – Beweglichkeitsprüfung 55
 – knöcherne Strukturen 51
 Art. capitis costae 188
 – Bänder 191
 – knöcherne Strukturen 188
 Art. carpometacarpalis pollicis 449
 – Achsen und Bewegungen 451
 – Bänder 450
 – Gelenkkapsel 450
 – knöcherne Strukturen 449
 Art. costotransversaria 188
 – Bänder 191
 – knöcherne Strukturen 188
 Art. humeroradialis 352
 – Achsen und Bewegungen 360
 – Bänder 354
 – Gelenkkapsel 354
 – knöcherne Strukturen 352
 Art. humeroscapularis 240
 – Achsen und Bewegungen 254
 – Bänder 247, 250
 – Bursae 246, 251
 – Gelenkkapsel 245
 – Instabilität 249

– knöcherne Strukturen 241
 – Stabilisierung des Gelenks 259
 – Recessus 246
 – Röntgenbild 322
 Art. humeroulnaris 346
 – Achsen und Bewegungen 360
 – Ausrichtung der Gelenkfläche 348
 – Bänder 351
 – Gelenkkapsel 350
 – knöcherne Strukturen 346
 Art. interphalangealis pollicis 458
 – Achsen und Bewegungen 459
 – Bänder 459
 – Gelenkkapsel 458
 – knöcherne Strukturen 458
 Art. mediocarpalis 422, 424
 – Achsen und Bewegungen 432
 – Bänder 425
 – Gelenkflächenverlauf 423
 – knöcherne Strukturen 422
 Art. metacarpophalangealis pollicis 454
 – Achsen und Bewegungen 457
 – Bänder 455
 – Gelenkkapsel 455
 – knöcherne Strukturen 454
 Art. radiocarpalis 416, 424
 – Achsen und Bewegungen 432
 – Bänder 425
 – Discus articularis ulnocarpalis 418
 – knöcherne Strukturen 416
 – Radiusgelenkflächenwinkel 416
 – sagittaler Radiusgelenkwinkel 416
 Art. radioulnaris distalis 358
 – Bänder 359
 – Gelenkkapsel 359
 – knöcherne Strukturen 358
 Art. radioulnaris proximalis 355
 – Achsen und Bewegungen 363
 – Bänder 356
 – Gelenkkapsel 356
 – knöcherne Strukturen 355
 Art. sternoclavicularis 293
 – Achsen und Bewegungen 295
 – Bänder 294
 – Gelenkkapsel 294
 – knöcherne Strukturen 293
 – Bewegungsraum der Clavicula 297
 Art. temporomandibularis *siehe* Kiefergelenk 172
 Art. zygapophysialis 11, 59, 187
 – Stellung der Gelenkflächen 13
 – Achsen und Bewegungen 18, 62, 192
 Artt. carpometacarpales 437
 – Achsen und Bewegungen 439
 – Bänder 438
 – Gelenkkapsel 438
 – knöcherne Strukturen 437
 Artt. intermetacarpales 440
 – Achsen und Bewegungen 441
 – Bänder 440
 – Gelenkkapsel 440
 – knöcherne Strukturen 440
 Artt. interphalangeales manus proximales et distales 446
 – Achsen und Bewegungen 448
 – Gelenkkapsel 447
 – knöcherne Strukturen 446
 Artt. metacarpophalangeales 442
 – Achsen und Bewegungen 445
 – Bänder 443
 – Gelenkkapsel 443
 – knöcherne Strukturen 442
 Artt. sternocostales 189

Atemhilfsmuskulatur 215
 Atemmuskulatur 205
 Atlantoaxialgelenk *siehe* Art. atlantoaxialis 52
 Atlantookzipitalgelenk *siehe* Art. atlantooccipitalis 51
 Augenmuskeln 106
 Autonomes Nervensystem (ANS) 99
 Axilläre Lücken 280

B

Bandscheibe 20
 – Ernährung 23
 – Belastungsmessungen 26
 – Prolaps 31
 – Protrusion 30
 – Verhalten bei Bewegung 32
 Bankart-Läsion 323
 Bennett-Fraktur 515
 Beugesehnenverletzungen 474
 Bewegungssegment 2
 – Bänder 15
 – Bandscheibe 20
 – Wirbelbogengelenk 11
 – knöcherne Strukturen 3
 Bizepsruptur, distale 369
 Bizepsruptur, lange Bizepssehne 273
 Bogensysteme der Hand 431
 Brustwirbelsäule 178
 – Achsen und Bewegungen 192
 – Art. zygapophysialis 187
 – Bänder 190
 – Gefäßversorgung 215
 – Innervation 221
 – knöcherne Strukturen 178
 – Muskulatur 200
 – Palpation 230
 – Röntgenbild 227
 Bruxismus 138
 Bulbus oculi 107
 Bulbus olfactorius 103

C

Canalis carpi 429
 Canalis vertebralis 7
 Caput radii, Subluxation 357
 Caput-ulnae-Syndrom 466
 Cavum thoracis 186
 Chorda obliqua 359
 Cisternae subarachnoideae 124
 Complex Regional Pain Syndrome 507, 518
 Concha nasalis inferior 101
 COPD, emphysematische Lungenerkrankung 210
 Costae fluctuantes 184
 Costae spuriae 184
 Costae verae 184
 Cross-body-action-Test 316
 CRPS I *siehe* Complex Regional Pain Syndrome 507

D

Daumen 449
 – Gefäßversorgung 495
 – Gelenke 449, 454, 458
 – Innervation 501, 505
 – Muskulatur 484, 488
 – Palpation 520, 525, 533
 – Rhizarthrose 453, 515
 – Röntgenbild 514

– Skidaumen 456, 515
 Daumenlutschen 140
 Degenerationen am ulnkarpalen Komplex 511
 Déjerine-Klumpke-Lähmung 98
 Dermatome 222 394
 Diaphragma 205
 – Funktionen
 – Hiatushernie 210
 – Öffnungen 206 207
 – Verbindungen 209
 Diaphragma sellae 123
 DIP-Gelenk *siehe* Art. interphalangealis distalis 446
 Discus articularis ulnocarpalis 418
 Discus vertebralis *siehe* Bandscheibe 20
 Dorsalaponeurose des Daumens 486
 Dorsalaponeurose der Finger 476
 Dorsale Sehnenfächer, Extensorensehen 479
 Duchenne-Erb-Lähmung 98
 Dupuytren-Kontraktur 464
 Dura mater encephali 122

E

Ellenbogengelenk 346
 – Arthritis 357, 396, 398
 – Arthrosis deformans 396, 398
 – Blockierungen beim Bewegen 362
 – Frakturen 349, 353, 396, 398
 – Gefäßversorgung 381
 – Gelenke 346, 352, 355
 – Innervation 394
 – Luxationen 357, 396, 399
 – Muskulatur 367
 – Palpation 401
 – Röntgenbild 395
 Epicondylitis lateralis 404, 468
 Epicondylitis medialis 409

F

Falx cerebelli 123
 Falx cerebri 122
 Fingergelenke 442
 – Frakturen 517
 – Gefäßversorgung 494
 – Gelenke 442 446
 – Innervation 507
 – Luxationen 517
 – Muskulatur 470, 480, 490
 – rheumatoide Arthritis 444, 461
 – Palpation 537
 – Röntgenbild 516
 Finkelstein-Test 525
 Flexions-Kompressions-Test 502
 Fonticuli 119
 Foramen vertebrale 6, 59
 Fornix humeri 250
 Fossae cranii 117
 Fragen zum Kapitel Ellenbogen 413
 Fragen zum Kapitel HWS/Schädel 176
 Fragen zum Kapitel Hand 540
 Fragen zum Kapitel Schulter 344
 Fragen zum Kapitel Thorax 238
 Funktionelles Zusammenspiel Humeroskapular- und Schultergürtelgelenke 306
 – Gelenkkomplex Schulter 306
 – humeroskapularer Rhythmus 308
 – Zusammenspiel der Schultergelenke bei der Armabduktion 307

G

Galeazzi-Fraktur 399
 Ganglion stellatum 224
 Good-hands-Test 352
 Granulationes arachnoideae 126
 Greater arc 428
 Greiffornen 460

H

Halswirbelsäule 41
 – Einengung Foramen vertebrale 58
 – Gefäßversorgung 82
 – Innervation 91
 – Muskulatur 65
 – Palpation 159
 – obere 41
 – Röntgenbild 152
 – untere 56
 – Statikveränderung 139
 Handgelenk 416
 – Frakturen 417, 420, 511
 – Gefäßversorgung 491
 – Gelenke 416, 422, 437
 – Handwurzelknochen, Gewölbekonstruktion 423
 – Innervation 507
 – Instabilität 428
 – Karpaltunnel 492
 – Karpaltunnelsyndrom 501
 – Loge de Guyon 430
 – Lunatumnekrose 421
 – Muskulatur 462
 – Palpation 519
 – Röntgenbild 508
 – Säulensysteme der Hand 431, 434
 Head-Zonen 225
 Heberden-Arthrose 517 448
 Hill-Sachs-Defekt 323
 Hintere Skalenuslücke 96
 Hinterer Apprehension-Test 249
 Hoffmann-Tinel-Zeichen 502
 Hornblower-Test 266
 Humeroskapulargelenk *siehe* Art. humeroscapularis 240
 Humpback-Flexions-Deformität 420
 Hyperabduktionssyndrom 97
 Hypophyse 114
 Hypophysenhormone, Zielorgane 114
 Hypothenarmuskulatur 490

I

Impingement 253
 Intertransversales System 203

K

Kaumuskulatur 141
 – infrahyoidale Muskulatur 149
 – suprahyoidale Muskulatur 149
 Kausystem und Haltung 139
 Kiefergelenk 130
 – Achsen und Bewegungen 134
 – Bänder 133
 – Discus articularis 132
 – Dislokation des Diskus 137
 – Gefäßversorgung 151
 – Gelenkkapsel 132
 – Innervation 150
 – knöchernen Strukturen 131
 – kraniomandibuläre Dysfunktionen 137
 – Luxation 138
 – Muskulatur 141
 – Palpation 171
 – Röntgenbild 158
 Knopflochdeformität 461, 477

Kompartiment-Syndrome 385
 Komplexes regionales Schmerzsyndrom 507, 518
 Kostoklavikuläres Engpasssyndrom 97
 Kyphosewinkel nach Cobb 228

L

Lift-off-Test 266
 Lig. anulare radii 355
 Lig. alare 49
 Lig. apicis dentis 48
 Lig. arcuatum laterale, Quadratus-arkade 207
 Lig. arcuatum mediale, Psoosarkade 207
 Lig. atlantodentale anterius 48
 Lig. atlantooccipitale laterale 46
 Lig. capitis costae intraarticularis 192
 Lig. capitis costae radiatum 191
 Lig. carpi arcuatum 426
 Lig. carpi palmare 428
 Lig. carpi radiatum 427
 Lig. carpi transversum 428
 Lig. carpometacarpale dorsale 450
 Lig. carpometacarpale obliquum anterius 450
 Lig. carpometacarpale obliquum posterius 450
 Lig. collaterale accessorium 443, 447, 459
 Lig. collaterale carpi radiale 424
 Lig. collaterale carpi ulnare 425
 Lig. collaterale radiale 354
 Lig. collaterale ulnare 351
 Lig. coracoacromiale 250
 Lig. coracoclaviculare 290
 Lig. coracohumerale 248
 Lig. costoclaviculare 294
 Lig. costopleurale 209
 Lig. costotransversarium 191
 Lig. costotransversarium laterale 191
 Lig. costotransversarium superior 191
 Lig. costoxiphoides 192
 Lig. cruciforme atlantis 47
 Lig. denticulatum 91
 Lig. epicondyloolecranium 351
 Lig. fibrosum 207
 Lig. flavum 17, 61, 190
 Lig. glenohumerale 247
 Lig. interclaviculare 294
 Lig. interspinale 16
 Lig. intertransversarium 17, 61, 190
 Lig. laterale 133
 Lig. longitudinale anterius 16, 50, 60, 190
 Lig. longitudinale posterius 15, 60, 190
 Lig. mediale 133
 Lig. metacarpale transversum profundum 441
 Lig. metacarpale transversum superficiale 441
 Lig. nuchae 46, 61, 165
 Lig. phalangoglenoidale 443, 447, 455
 Lig. phrenicopericardiacum 207
 Lig. psohamatum 421
 Lig. pisometacarpale 421
 Lig. quadratum 356
 Lig. radiocarpale dorsale 425
 Lig. radiocarpale palmare 427
 Lig. radioulnare dorsale 359
 Lig. sphenomandibulare 133
 Lig. sternocostalis radiatum 192
 Lig. sternopericardiacum inferius 209
 Lig. sternopericardiacum superius 209
 Lig. stylomandibulare 133,
 Lig. supraspinale 16
 Lig. transversopleurale 209
 Lig. transversum atlantis 47

Lig. transversum humeri 272
 Lig. ulnocarpale 427
 Lig. vertebropleurale 209
 Ligg. acromioclaviculares superius et inferius 290
 Ligg. carpometacarpalia dorsalia 438
 Ligg. carpometacarpalia palmaria 438, 450
 Ligg. collateralia, ulnare 443
 Ligg. collateralia radiale 443, 459
 Ligg. collateralia radiale et ulnare pollicis 455
 Ligg. collateralia ulnare 459
 Ligg. collateralia ulnare et radiale 447
 Ligg. intercarpalia dorsalia 425
 Ligg. intercarpalia palmaria 426
 Ligg. metacarpalia interossea dorsalia 440
 Ligg. metacarpalia interossea palmaria 440
 Ligg. sternoclaviculares anterius et posterius 294
 Ligg. supraspinale et interspinale 190
 Ligg. triangularia dextrum et sinistrum 207
 Ligg. vertebropericardiacae 209
 Liquor cerebrospinalis 126
 – Funktion 127
 – Zirkulation 126
 Loge de Guyon 430
 Luxation der langen Bizepssehne 273
 Lymphatisches System
 – Arm 313, 386, 498
 – Kopf- und Halsregion 90
 – Thorakalregion 220

M

M. abductor digiti minimi 490
 M. abductor pollicis brevis 488
 M. abductor pollicis longus 487
 M. adductor pollicis 489
 M. anconaeus 374
 M. Bechterew 199
 M. biceps brachii 271, 367
 M. brachialis 370
 M. brachioradialis 371
 M. buccinator 129
 M. coracobrachialis 275
 M. corrugator supercilii 129
 M. deltoideus 267
 M. depressor anguli oris 129
 M. depressor labii inferioris 129
 M. digastricus 146
 M. extensor carpi radialis brevis 467
 M. extensor carpi radialis longus 467
 M. extensor carpi ulnaris 466
 M. extensor digiti minimi 478
 M. extensor digitorum 475
 M. extensor indicis 478
 M. extensor pollicis brevis 487
 M. extensor pollicis longus 485
 M. flexor carpi radialis 465
 M. flexor carpi ulnaris 462
 M. flexor digiti minimi brevis 490
 M. flexor digitorum profundus 471
 M. flexor digitorum superficialis 470
 M. flexor pollicis brevis 488
 M. flexor pollicis longus 484
 M. geniiohyoideus 146
 M. iliocostalis cervicis 75,
 M. iliocostalis thoracis 200
 M. infraspinalis 264
 M. latissimus dorsi 277
 M. levator anguli oris 129
 M. levator labii superioris 129
 M. levator nasi superioris 129
 M. levator palpebrae superioris 106
 M. levator scapulae 73, 304
 M. longissimus capitis 168
 M. longissimus cervicis 75
 M. longissimus thoracis 201
 M. longus capitis 69
 M. longus colli 69
 M. masseter 143
 M. mentalis 129
 M. mylohyoideus 146
 M. nasalis 129
 M. obliquus bulbi inferior 106
 M. obliquus bulbi superior 106
 M. obliquus capitis inferior 80
 M. obliquus capitis superior 80
 M. occipitofrontalis 128
 M. omohyoideus 147
 M. opponens digiti minimi 490
 M. opponens pollicis 489
 M. orbicularis oculi 129
 M. orbicularis oris 129
 M. palmaris longus 462
 M. pectoralis major 274
 M. pectoralis minor 305
 M. procerus 129
 M. pronator quadratus 377
 M. pronator teres 376
 M. pterygoideus lateralis 144
 M. pterygoideus medialis 142
 M. rectus bulbi inferior 106
 M. rectus bulbi lateralis 106
 M. rectus bulbi medialis 106
 M. rectus bulbi superior 106
 M. rectus capitis anterior 70
 M. rectus capitis lateralis 70
 M. rectus capitis posterior major 79
 M. rectus capitis posterior minor 79
 M. semispinalis capitis 77
 M. semispinalis cervicis 77
 M. spinalis cervicis 76
 M. semispinalis thoracis 203
 M. serratus anterior 302
 M. serratus posterior inferior 214
 M. serratus posterior superior 211
 M. splenius capitis 74
 M. splenius cervicis 74
 M. sternocleidomastoideus 65
 M. sternohyoideus 148
 M. sternothyroideus 148
 M. stylohyoideus 147
 M. subclavius 305
 M. subscapularis 265
 M. supinator 375
 M. supraspinatus 260
 M. temporalis 141
 M. temporoparietalis 128
 M. teres major 276
 M. teres minor 265
 M. thyrohyoideus 148
 M. transversus thoracis 214
 M. trapezius 71, 300
 M. triceps brachii 278, 372
 M. zygomaticus major 129
 M. zygomaticus minor 129
 Mandibula 109, 130
 Maxilla 105
 Membrana atlantoaxialis mediana 50
 Membrana atlantoaxialis posterior 46
 Membrana atlantooccipitalis anterior 50
 Membrana interossea 359
 Meniscus ulnocarpalis 418
 Messung nach Nash und Moe 227
 Mimische Muskulatur 129
 Mm. intercostales externi 211
 Mm. intercostales interni 213
 Mm. interossei dorsales 480
 Mm. interossei palmares 481
 Mm. interspinales cervicis 76
 Mm. interspinales thoracis 202

- Mm. intertransversarii anteriores cervicis 70
 Mm. intertransversarii posteriores cervicis 78
 Mm. intertransversarii thoracis 203
 Mm. levatores costarum breves et longi 210
 Mm. lumbricales 482
 Mm. multifidi cervicis 78
 Mm. multifidi breves et longi 204
 Mm. rhomboidei 303
 Mm. rotatores cervicis breves et longi 78
 Mm. rotatores thoracis breves et longi 204
 Mm. scaleni 67, 212
 Mm. subcostales 214
 Monteggia-Fraktur 399
 Morbus Scheuermann 4, 179
 Muskelschlingen der Scapula 298
- N**
- N. axillaris 318
 N. dorsalis scapulae 314
 N. facialis 150
 N. interosseus anterior 501
 N. mandibularis 150
 N. maxillaris 150
 N. medianus 321, 390, 500
 N. musculocutaneus 320, 393
 N. ophthalmicus 150
 N. phrenicus 223
 N. radialis 319, 387, 504
 N. spinalis 92
 N. splanchnicus major 224
 N. splanchnicus minor 224
 N. subclavius 315
 N. subscapularis 316
 N. suprascapularis 315
 N. thoracicus longus 314
 N. thoracodorsalis 317
 N. trigeminus 150
 N. ulnaris 321, 391, 503
 Nargood-Aufnahme 510
 Neurokranium 109
 Nn. digitales palmares communes 501
 Nn. intercostales 222
 Nn. pectorales medialis et lateralis 317
- O**
- Orbita 106
 Organum olfactus 103
 Os capitatum 422
 Os ethmoidale 102
 Os frontale 109
 Os hamatum 423
 Os hyoideum 145, 171
 Os lunatum 420
 Os occipitale 116
 Os pisiforme 421
 Os scaphoideum 419
 Os sphenoidale 112
 Os temporale 110
- Os trapezium 422, 449
 Os trapezoideum 422
 Os triquetrum 421
 Ossa lacrimalia 103
 Ossa nasalia 101
 Ossa palatina 104
 Ossa parietalia 115
 Ossa temporalia 110
 Ossa zygomatica 104
 Osteochondrosis dissecans 362, 396
 Osteopathie, kraniosakrale 123
 Osteoporose 4
- P**
- Painful arc 254
 Palpation
 – Ellenbogen 401
 – Halswirbelsäule, Schädel 159
 – Hand 519
 – Schulterbereich 337
 – Thorax 230
 Phalen-Test 502
 Pia mater encephali 124
 PIP-Gelenk *siehe* Art. interphalangealis proximalis 446
 Platysma 66
 Plexus brachialis 94, 175, 314
 Plexus cervicalis 94
 Plexus choroidei 126
 Plexus coeliacus 224
 Plexus mesentericus superior 224
 Plexuslähmungen 98
 Prävertebrale Muskulatur 65
 Pronator-teres-Syndrom 391
 Psoasarkade 207
- Q**
- Quadratusarkade 207
- R**
- R. spinalis 217
 Regio laryngea 171
 Retinaculum extensorum 426
 Retinaculum flexorum 428
 Rheumatoide Arthritis 357, 461, 517
 Rippen 182
 – Achsen und Bewegungen; 198
 – Einteilung 184
 – Verlauf 184
 Röntgenbild
 – Ellenbogen 397
 – Hand 508
 – HWS-Schädel 153
 – Kiefergelenk 158
 – Schulter 322
 – Thorax 227
 Rotatorenmanschette 262
 – funktionelles Zusammenspiel zwischen Rotatorenmanschette und M. deltoideus 270
 – Ruptur 266
 Rr. anteriores 95
 Rr. dorsales 222
- Rr. posteriores 95
 Rr. ventrales 222
 Rückenmark 221
 Rückenmarkshäute 91
- S**
- Sakrospinale System 75, 200
 Scapula 241, 284
 – Achse und Bewegungen 287
 – Frakturen 326
 – Muskelschlingen 298
 – Röntgenbild 326
 – Skapulothorakale Gleitebene 283
 – Stellung auf dem Thorax 286
 Scapula alata 286
 Schädel 100
 – Bezugspunkte 100
 – Muskulatur 106, 128
 – Palpation 159
 – Röntgenbild 152
 – Suturrae 121
 Schädelbasis 117, 118
 Schmorl-Knorpelknötchen 179
 Schnullergebrauch 140
 Schultergelenk 240
 – Gefäßversorgung 309
 – Innervation 321
 – Luxation 244, 323
 – Muskulatur 259, 298
 – Omarthrose 322
 – Palpation 329
 – Röntgenbild 322
 – subacromialer Gleitraum 250
 Schwanenhalsdeformität 461, 477
 Signalverarbeitung beim Sehen 108
 Sinus durae matris 115
 Skalenessyndrom 97
 – Adson-Test 98
 Skaphoidfraktur 420
 Skoliose 180
 – Messung nach Cobb 227
 SLAP-Läsion 244
 Spina bifida occulta 5
 Spinales System 76, 202
 Spinalkanalstenose 7, 59
 Spinotransversales System 74
 Spondylarthrose 14
 Spondylolyse 5
 Spurling-Test 10
 Stand-up-Test 362
 Sternale Belastungshaltung 189
 Subakromialer Gleitraum 250
 Subokzipitale Muskulatur 79
 Subokzipitales Dreieck 80
 Subpektoralispassage 96
 Sulcus-ulnaris-Syndrom 392
 Sulkus-Zeichen 249
 Supinatorenloggen-Syndrom 389
 Supraspinatus-Outlet 251
- T**
- Tabatière, Palpation 520
 Tendinosus calcarea m. supraspinatus 262, 323
- Tendovaginitis de Quervain 525
 Tendovaginitis stenosans 474, 488
 Tentorium cerebelli 123
 Thenarmuskulatur 488
 Thoracic-Outlet-Syndrom (TOS) 96
 Thorax 178
 – Atemmuskulatur 205, 213, 215
 – Palpation 230
 – Röntgenbild 227
 – Trichterbrust 185
 Tränenapparat 103
 Transversospinales System 77, 203
 Triangular fibrocartilage Complex 427
 Truncus sympathicus, thorakaler Teil 224
- U**
- Unkovertebralarthrose 56
- V**
- V. axillaris 312
 V. azygos 218
 V. basilica 383
 V. brachiocephalica 312
 V. cephalica 383
 V. cervicalis profunda 89
 V. hemiazygos 218
 V. hemiazygos accessoria 218
 V. jugularis externa sinistra et dextra 88
 V. jugularis interna 88, 151
 V. mediana antebrachii 382
 V. mediana cubiti 383
 V. subclavia 312
 V. vertebralis 89
 Vaginae synoviales der Flexoren 472
 Venen
 – Arm 312, 382, 496
 – HWS-Schädel-Bereich 88
 – Thoraxbereich 218
 Vertebrobasiläre Insuffizienz 83
 Viszerokranium 101
 Viszerovertebrale Wechselbeziehung 226
 Vomer 101
 Vv. brachiales 384
 Vv. intercostales 218
 Vv. intervertebrales 89, 219
 Vv. radiales 384
 Vv. ulnares 384
- W**
- Wasserträgeraufnahme 328
 Wurzelläsion 93
- Z**
- Zahnfehlstellungen, Statikveränderungen 139
 Zervikothorakaler Übergang 64
 Zervikozephalisches Syndrom 83
 Zitherspieler-Projektion 510
 Zwerchfellhernien 210



Jutta Hochschild

Strukturen und Funktionen begreifen,
Funktionelle Anatomie

Band 1: Wirbelsäule und obere Extremität

560 Seiten, geb.
erschienen 2019



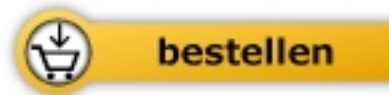

Mehr Bücher zu Homöopathie, Alternativmedizin und gesunder Lebensweise

www.narayana-verlag.de