

Giovanni Maciocia

Zungendiagnose in der chinesischen Medizin

Leseprobe

[Zungendiagnose in der chinesischen Medizin](#)

von [Giovanni Maciocia](#)

Herausgeber: ML Verlag



<http://www.narayana-verlag.de/b4613>

Im [Narayana Webshop](#) finden Sie alle deutschen und englischen Bücher zu Homöopathie, Alternativmedizin und gesunder Lebensweise.

Das Kopieren der Leseproben ist nicht gestattet.
Narayana Verlag GmbH, Blumenplatz 2, D-79400 Kandern
Tel. +49 7626 9749 700
Email info@narayana-verlag.de
<http://www.narayana-verlag.de>



Tafel 14: 52jährige Frau

Erscheinungsbild der Zunge

Farbe des Zungenkörpers: bläulich-purpurn, mit blaß-roten und konkaven Flecken

Form des Zungenkörpers: Zahneindrücke

Belag: trocken, schmutzig

Anamnese

Die Patientin litt an chronischen frontalen Kopfschmerzen, Verspannungen und Steifigkeit der Nackenmuskulatur und an Hochdruck. Der Puls war dünn, langsam und schwach.

Diagnose

Die bläulich-purpurne Färbung des Zungenkörpers ist Ausdruck einer Kälte-Stagnation im Innern aufgrund einer schon lange bestehenden Yang-Leere. Diese Zunge muß ursprünglich einmal blaß gewesen sein, im Verlauf der sich zunehmend verschlimmernden Yang-Leere kam es zur Stagnation, so daß die Zunge schließlich bläulich-purpurn wurde. In diesem Fall ist die Trockenheit des Belags Folge der Leere des Yang-Qi, das nicht mehr in der Lage ist, die Flüssigkeiten weiterzubewegen. Die konkaven, blaß-roten Flecken sind ein Zeichen innerer Kälte. Die Zahneindrücke spiegeln die Leere des *Milz-Qi* wider, der schmutzige Belag ist Ausdruck der Nahrungsretention, die ebenfalls durch die Milz-Qi-Leere bedingt ist. Zusammenfassend gesehen, leidet die Patientin an einer schweren und langanhaltenden Leere von *Magen* und *Milz*, die zur Blut-Stagnation und zu innerer Kälte geführt hat.

Die frontalen Kopfschmerzen sind der Magen-Leere zuzuordnen. Interessant an diesem Fall ist außerdem, daß der Hochdruck als Folge von Blut-Stagnation aufgrund innerer Kälte auftritt, und nicht etwa als Folge von aufsteigendem Leber-Yang wie in den meisten Fällen.

Tafel 15: 28jährige Frau

Erscheinungsbild der Zunge

Farbe des Zungenkörpers: blaß, gerötete Spitze, blaßrote konkave Flecken um das Zentrum herum, erhabene rote Punkte im vorderen Abschnitt

Form des Zungenkörpers: geschwollen

Belag: im Zentrum gelb, ansonsten weiß

Leseprobe von Giovanni Maciocia

„Zungendiagnose in der chinesischen Medizin“

Herausgeber: ML Verlag

Leseprobe erstellt vom Narayana Verlag, 79400 Kandern,

Tel: 0049 (0) 7626 974 970-0



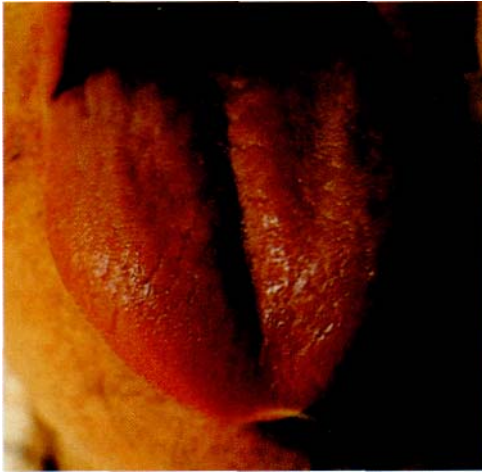

Tafel 11

Tafel 11 — Rote, etwas steife und abweichende Zunge; leichte Schwellung der rechten Seite; vorn glänzend; tiefer, mittelständiger Ri bis zur Zungenspitze; dnner, etwas trockener und schmutziger Belag, in der Mitte fehlend.



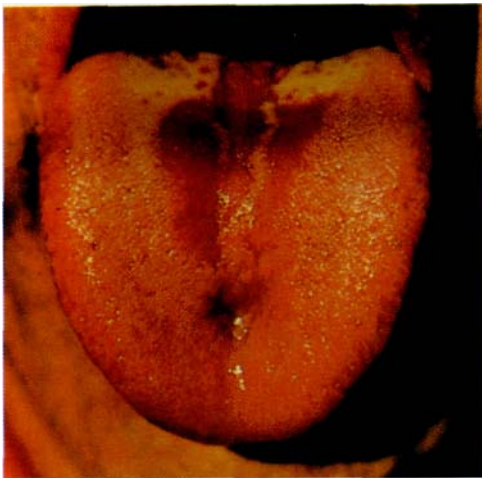

Tafel 12

Tafel 12 — Rot, geschwollen (vor allem hinter der Spitze und an den Rndern); rote Flecken am Zungengrund; leichte Schwellung der Rnder; Mulde im Lungen-Areal; vermehrte Feuchtigkeit an den Rndern und vor allem in der Mulde; fehlender Belag im Zentrum, gelber Belag am Zungengrund.

Tafel 13 — Dunkelrot mit roten Flecken zwischen Spitze und Zentrum; Rnder orange (vor allem der rechte Rand); viele „eisschollenartige“ Risse; kein Belag.

Tafel 14 — Blulich-purpurn mit blassen, konkaven Flecken; Zahneindrcke; trockener, schmutziger Belag.

Tafel 15 — Bla (bis auf die rote Spitze) und geschwollen; blarote konkave Flecken um das Zungenzentrum herum; vorn erhabene rote Punkte; Belag in der Mitte gelb, ansonsten wei.



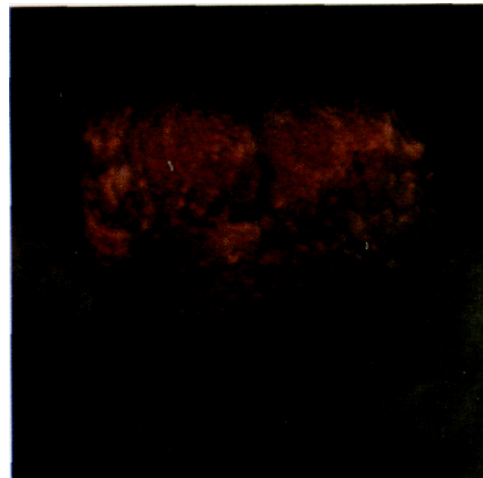

Tafel 13



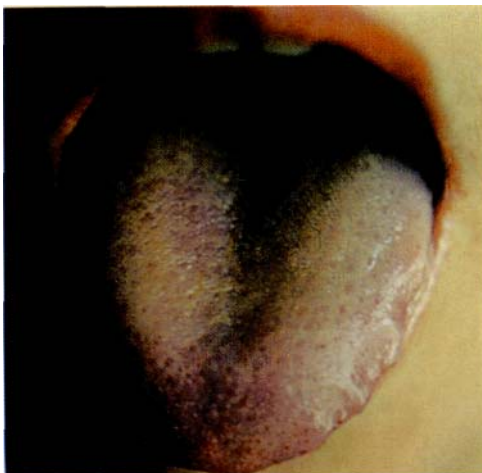

Tafel 14



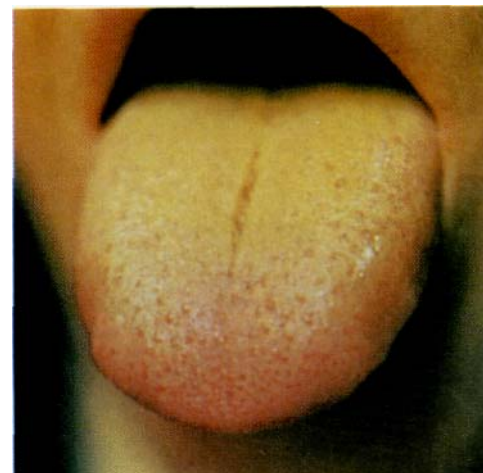

Tafel 15



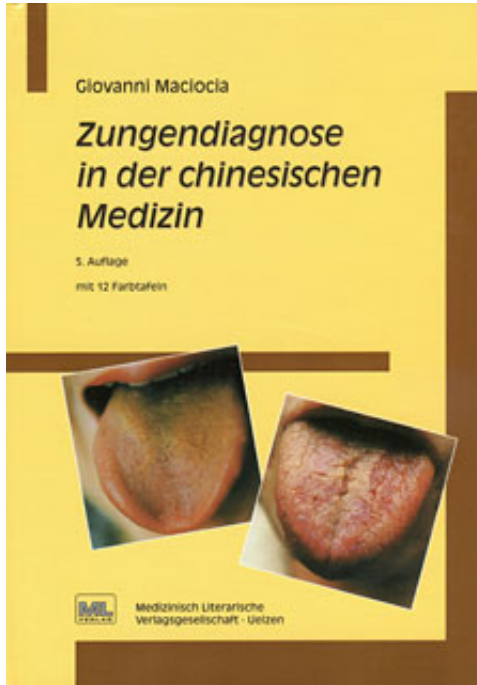

Giovanni Maciocia

Zungendiagnose in der chinesischen Medizin

280 Seiten, geb.
erschienen 2010



bestellen

Mehr Bücher zu Homöopathie, Alternativmedizin und gesunder Lebensweise

www.narayana-verlag.de